Early Cannulation (EC) AVG (snabbstickgraft) vid akut dialysstart

- Finns venmapping?
- Bra förutsättningar radiocephal fistel
ena armen
 - ecAVG loop andra armen
- Bra förutsättningar för radiocephal
fistel bägge armarna
 - Rak ecAVG från brachialis=>v cephalica i
handledsnivå
- Första kannuleringen
 - Endast erfaren dialys-ssk
 - Vänta (2-) 3 dygn, undvik svullen,
ödematös arm
 - Använd temporär ljumskdialys



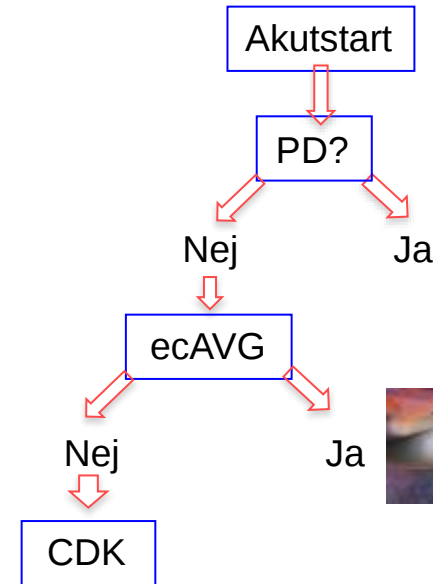

Lokalt PM?

- Kompetens
- Resurser
- Logistik
- Koordinator

